



DEPARTAMENTO DE POLICIA DE CESAR AREA DE
SANIDAD CESAR
FORMATO UNICO DE AUTORIZACIONES

MBRE DEL E
DECES
CODIGO



62

IRD/118

FECHA

DIA

MES

AÑO

GRADO

APELLIDOS Y NOMBRES DEL USUARIO

TIPO FUNCIONARIO

CARNET N.

EDAD

DAZA CARVAJAL CIELO

23-7-20060-19

26.736.931

AÑOS

CARRERA 17 A NO16-17

UNIDAD PRESTADORA DEL SERVICIO

IMAGEN RADIOLOGICA Y DIAGNOSTICA S.A S

SERVICIO SOLICITADO

TEL

ECOGRAFIA ABDOMEN TOTAL

5891005

3175170295

ORDEN VALIDA POR 60 DIAS

VALOR TOTAL

Sujeto de auditoria

VALOR EN LETRAS

MEDICO DE REFERENCIA

SELO AUTORIZADO

FIRMA USUARIO

Hugo Alberto M. P.
Medico Cirujano - R.C.
Unilim - C.C. 77.018
Auditor Médico



5735369



IMAGEN RADIOLOGICA DIAGNOSTICA S.A.S.

824006480

DIR : Cra 17A No. 16-17 Valledupar - Cesar

PBX : (57) 5 589 10 05 Email: info@irdsas.com

CLIENTE DEPARTAMENTO DE POLICIA DEL CESAR

Contrato: 0229

NIT 800140623

DIRECCIÓN CL 14 15 78

Paciente 26736931
Régimen Contributivo
Dirección -

CIELO DEL CARMEN DAZA CARVAJAL
Sexo Femenino

Edad 55 Años \ 6 Meses \ 4 Días

Tipo: Cédula_Ciudadanía Ingreso 889641

F. Nac. 14/05/1964
Teléfono 5726209 -
3132174049

Estrato GENERAL

Autorización IRD118

Fec Ingreso 18/11/2019

Facturador 1065844219 - ANDRES FELIPE OROZCO ZAMBRANO

CÓDIGO

NOMBRE

CANT

VR UNIT

AJUSTE

VR PAC

VR ENT

881302

PROCEDIMIENTOS DE DIAGNOSTICOS

ULTRASONOGRAFÍA DE ABDOMEN TOTAL : HIGADO,
PANCREAS, VESICULA, VIAS BILIARES, RIÑONES,
BAZO, GRANDES VASOS, PELVIS Y FLANCO
Médico : 7593961 - OLMEDO RAFAEL SAMPER FAJARDO

1,00

\$ 43.809,00

\$ 0,00

\$ 0,00

\$ 43.809,00

Vesícula no Colelitiasis,

Colelitiasis

Post coledocostomía

\$ 0,00

\$ 0,00

\$ 43.809,00

VALOR SUBTOTAL DE SERVICIOS PRESTADOS

VALOR CUOTA DE RECUPERACION

VALOR ANTICIPO

VALOR CUOTA DE RECUPERACION RESPONSABILIDAD DEL USUARIO

VALOR DESCUENTO

VALOR TOTAL ORDEN DE SERVICIO

C: Estados post coledocostomía

CUARENTA Y TRES MIL OCHOCIENTOS NUEVE PESOS CON CERO CTVS M/Cte.

ORIGINAL

Fecha : 18/11/2019

Hora : 06:29 a.m.

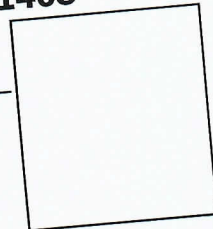
Página 1/1

Vence en 30 Días

FACTURA DE VENTA FVC 741408

18 nov 2019 06:31 a.m.

Código IPS 200010077901 Plan 0229



REPUBLICA DE COLOMBIA
IDENTIFICACION PERSONAL
CEDULA DE CIUDADANIA

NÚMERO 26.736.931
DAZA CARVAJAL

APELLIDOS
CIELO DEL CARMEN

NOMBRES

FIRMA

MINISTERIO DE DEFENSA NACIONAL
POLICIA NACIONAL

CC26736931 CASUR

Documento de identificación
DAZA CARVAJAL

APELLIDOS
CIELO DEL CARMEN

NOMBRES
CONYUGE

Parentesco con el titular
PERMANENTE CC5765369

Grado de Vencimiento
AGENTE (R)

Grado del Titular

FECHA DE NACIMIENTO 14-MAY-1964
EL PASO
(CESAR)

LUGAR DE NACIMIENTO

1.55 O+ F
ESTATURA G.S. RH SEXO

13-NOV-1984 EL PASO
FECHA Y LUGAR DE EXPEDICION

REGISTRADOR NACIONAL
CARLOS ANTONIO LUCHEZ TORRES

INDICE DERECHO

A-2716000-00120342-F-0026736931-20081102 0005182925A.1 7400002885

14-MAY-1964 302657456
Fecha de nacimiento Número de Carné

O+ F
G.S. RH Sexo

SANIDAD

INDICE DERECHO

FECHA: 18 DE NOVIEMBRE DE 2019.

NOMBRE : CIELO DEL CARMEN DAZA CARVAJAL.
IDENTIF : 26736931.
EDAD : 55 AÑOS.
ESTUDIO : ECOGRAFIA DE ABDOMEN TOTAL.
ORDENADOR : DEPARTAMENTO DE POLICIA DEL CESAR

Se realiza ecografía abdominal con transductor de 3.5Mhz, evidenciándose:
Hígado de tamaño normal, homogéneo, de bordes regulares, sin imágenes focales ni difusas. El LHD mide 13.7cm.
Vías biliares intra y extra hepática de calibres normales.
Porta y colédoco de trayecto y calibre normal. La porta mide 1.0cm, el colédoco mide 0.5cm.
Vesícula biliar no visualizada acorde con antecedente quirúrgico.
Páncreas de tamaño normal, homogéneo, conservando sus relaciones vasculares.
El bazo es de tamaño normal, homogéneo mide 9.5cm.
Ambos riñones de tamaño, forma y posición normal, de bordes regulares, de ecogenecidad y relación corticomedular conservada.
El riñón derecho mide 10.0cm por 4.1cm, sin imágenes de cálculo ni dilatación de su sistema pielocalicial.
El riñón izquierdo mide 10.4cm por 4.2cm, sin imágenes de cálculo ni dilatación de su sistema pielocalicial.

IMPRESIÓN DIAGNOSTICA: Status post colecistectomía.

Atentamente;



DR. DAVID ALTAMAR.
Médico Radiólogo.
M.30450
YB

Atentamente;



DRA. ASFEL OSPINO.
Medico Radiólogo.
RM.18559.

Fecha:

27 de Agosto 2019

Nombres y Apellidos:

Cielo Daza Canayal



Centro de Gastroenterologia
& Endoscopia Digestiva
DRA. KARINA MOLINA

Ecografía Abdominal total

~~Dra. Karina Molina Jaimes
GASTROENTERÓLOGA Y
ENDOSCOPIA DIGESTIVA
Rio de Janeiro, Brasil
RG: 6314~~

Dirección: Calle 12 N° 16-65

Tel: 572 38 88

Cel.: 300 545 7228

E-mail: karimedic84@Hotmail.com